



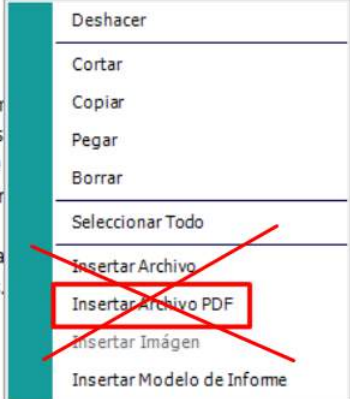
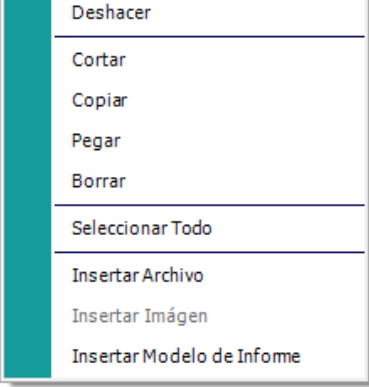
AXONICO HIS
NOVEDADES DE VERSION
DICIEMBRE 2025



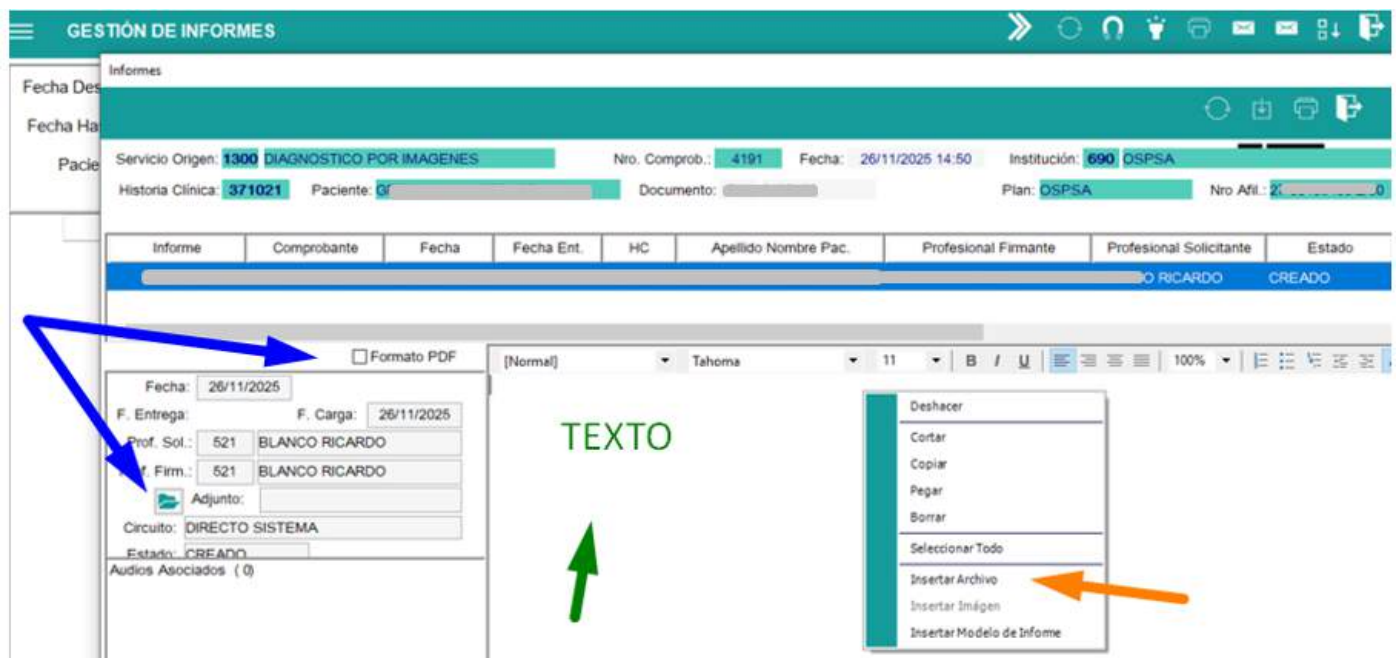
GESTIÓN DE INFORMES – FUNCIONALIDAD “FORMATO PDF”

GESTIÓN DE INFORMES – FUNCIONALIDAD “FORMATO PDF”

Desde GESTION DE INFORMES, al llegar a INFORMES. No existe la opción INSERTAR ARCHIVO PDF.

ANTES	AHORA
	

Se combinaran las 3 variables existentes. TEXT – ADJUNTAR ARCHIVO (Word, txt, RTF)- PDF



ADJUNTAR UN PDF (INDICADO CON FLECHAS AZULES), siempre será un adjunto, SI PUEDE CONTENER IMÁGENES.

Desde la historia clinica (solapa Estudios) se accede a ese PDF desde aquí.

Estudios en la Institución			
Adj.	Pat.	Servicio	Fecha Atención
		DIAGNOSTICO POR IMAGE	27/11/2025 12:46

INSERTA ARCHIVO (DOC. RTF. TXT). (INDICADO CON FLECHA NARANJA).

El sistema “Lee” el contenido de dicho archivo y lo “COPIA” en el cuerpo del informe.

Es muy similar “Insertar Modelo de Informe”

Por lo tanto luego de “adjuntar” NO se genera un archivo adjunto.

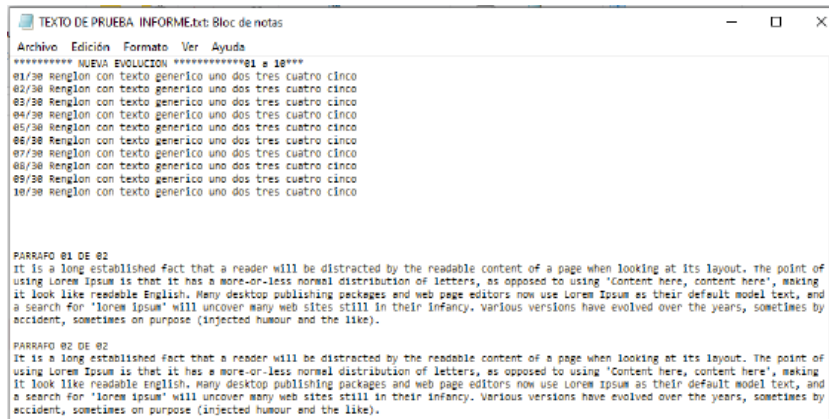


DOC & RTF NO DEBEN CONTENER IMÁGENES NI GRAFICOS.

Ejemplos de los archivos utilizados;

INSERTA ARCHIVO (DOC. RTF. TXT).

TXT ejemplo



DOCUMENTO & RTF . SOLO TEXTO



PDF 1 CON IMAGEN





Ejemplo#01 SOLO TEXTO

Solo se agrega texto en la parte principal del informe puede ser texto libre o bien un Modelo de informe.

GESTIÓN DE INFORMES

Informes

Fecha Des:
 Fecha Ha:
 Pacie:
 Servicio Origen: 1300 DIAGNÓSTICO POR IMAGENES Nro. Comprob.: 4191 Fecha: 26/11/2025 14:50 Institución: 690 OSPSA
 Historia Clínica:
 Informe Comprobante Fecha Fecha Ent. HC Apellido Nombre Pac. Profesional Firmante Profesional Solicitante Estado Instit

Formato PDF [Normal] Arial 10 B I U 100%

Fecha: 26/11/2025 F. Entrega: F. Carga: 26/11/2025 Prof. Sol.: 521 BLANCO RICARDO Prof. Firm.: 521 BLANCO RICARDO Adjunto: Circuito: DIRECTO SISTEMA Estado: CREADO Audios Asociados (0)

ECOGRAFIA ABDOMINAL

HIGADO DE FORMA TAMAÑO CONSERVADO Y ECOESTRUCTURA HOMOGENEA, ECOGENICIDAD AUMENTADA COMPATIBLE CON HIGADO GRASO TIPO I.

CONDUCTO HEPATICO COMUN DE CALIBRE CONSERVADO, DE 5 MM.

VESICULA: ALITIASICA, PARED FINA.

PANCREAS DE CONTORNOS REGULARES, TAMAÑO Y ECOESTRUCTURA CONSERVADA.

BAZO HOMOGENEO SIN PARTICULARIDADES.

En la historia clínica se puede ver

GERMAN ANA SEBASTIANA

Historia Clínica:
 Evaluaciones Solicitudes Exámenes Odontograma Impresión de Formularios Rehabilitación Hoja de Enfermería Oftalmología Vacunas
 Resumen Evoluciones Indicaciones Farmacológicas Alergias / Recordatorios Antecedentes Diagnósticos Laboratorio Estudios Internaciones At. Ambulatorias Seguimientos Terapéuticos
 Desde: 27/11/2023 Hasta: 26/11/2025 Q

Estudios en la Institución

Adj.	Pdf.	Servicio	Fecha Atención	Estado	Espec
		DIAGNOSTICO POR IMAGE	26/11/2025 14:50	CREADO	CARDIOLOGIA

Otros Estudios

Adj.	Fecha	Título	Operador
------	-------	--------	----------

ECOGRAFIA ABDOMINAL

HIGADO DE FORMA TAMAÑO CONSERVADO Y ECOESTRUCTURA HOMOGENEA, ECOGENICIDAD AUMENTADA COM HIGADO GRASO TIPO I.

CONDUCTO HEPATICO COMUN DE CALIBRE CONSERVADO, DE 5 MM.

VESICULA: ALITIASICA, PARED FINA.

PANCREAS DE CONTORNOS REGULARES, TAMAÑO Y ECOESTRUCTURA CONSERVADA.

BAZO HOMOGENEO SIN PARTICULARIDADES.

RIÑONES SIN SIGNOS DE UROECTASIA NI MACROLITIASIS.

AORTA ABDOMINAL DE CALIBRE CONSERVADO



Si presiono en el icono indicado EL SISTEMA CON EL TEXTO CARGADO GENERA UN PDF CON SU ENCABEZADO Y PIE DE PAGINA.

Desde: 27/11/2023 Hasta: 26/11/2025					
Estudios en la Institución					
Adj.	Pdf.	Servicio	Fecha Atención	Estado	Espec
		DIAGNOSTICO POR IMAGE	26/11/2025 14:50	CREADO	CARDIOLOGIA

Pre visualización del pdf GENERADO

Fecha : 26/11/2025

Historia Clínica : 371021

Paciente : C

Documento : DNI



Institución : OSPSA

Nro. Afiliado :

Comprobante/Protocolo :

Profesional Solicitante : BLANCO RICARDO

ECOGRAFIA ABDOMINAL

HIGADO DE FORMA TAMAÑO CONSERVADO Y ECOESTRUCTURA HOMOGENEA, ECOGENICIDAD AUMENTADA COMPATIBLE CON HIGADO GRASO TIPO 1.

CONDUCTO HEPATICO COMUN DE CALIBRE CONSERVADO, DE 5 MM.

VESICULA: ALITIASICA, PARED FINA.

PANCREAS DE CONTORNOS REGULARES, TAMAÑO Y ECOESTRUCTURA CONSERVADA.

BAZO HOMOGENEO SIN PARTICULARIDADES.

RIÑONES SIN SIGNOS DE UROECTASIA NI MACROLITIASIS.

AORTA ABDOMINAL DE CALIBRE CONSERVADO



EJEMPLO#02 SOLO TEXTO + ADJUNTO.

Texto como un modelo de informe más un archivo adjunto tipo txt (texto).

ICD HIS - Powered by OTECH - ADMINISTRADOR AXÓNICO (CELISO SBL SAGPS PREPRODUC)

Informes

Servicio Origen: [REDACTED]
Historia Clínica: [REDACTED] EXEN

Informe	Comprobante	Fecha	Fecha Ent.	HC	Apellido Nombre Pac.	Profesional Firmante	Profesional Solicitante	Estado	Instit
[REDACTED]									

Formato PDF

Fecha: 27/11/2025
F. Entrega: 27/11/2025
F. Carga: 27/11/2025
Prof. Sol.: 521 BLANCO RICARDO
Prof. Firm.: 521 BLANCO RICARDO
Adjunto: [REDACTED]
Circuito: DIRECTO SISTEMA
Estado: CREADO
Audios Asociados (0)

Normal Times New Roman 10 B I U 100%

ECOGRAFIA ABDOMINAL

HIGADO DE FORMA TAMAÑO CONSERVADO Y ECOESTRUCTURA HOMOGENEA, ECOGENICIDAD AUMENTADA COMPATIBLE CON HIGADO GRASO TIPO 1.
CONDUCTO HEPATICO COMUN DE CALIBRE CONSERVADO, DE 5 MM.
VESICULA: ALITIASICA, PARED FINA.
PANCREAS DE CONTORNOS REGULARES, TAMAÑO Y ECOESTRUCTURA CONSERVADA.
BAZO HOMOGENEO SIN PARTICULARIDADES.
RIÑONES SIN SIGNOS DE UROECTASIA NI MACROLITIASIS.
AORTA ABDOMINAL DE CALIBRE CONSERVADO

0:00:00

TEXT

ADJ ARC

- Desahcer
- Cortar
- Copiar
- Pegar
- Borrar
- Seleccionar Todo
- Insertar Archivo
- Insertar Imágen
- Insertar Modelo de Informe

Informes

Servicio Origen: [REDACTED]
Historia Clínica: [REDACTED] EXEN

Informe	Comprobante	Fecha	Fecha Ent.	HC	Apellido Nombre Pac.	Profesional Firmante	Profesional Solicitante	Estado	Instit
[REDACTED]									

Formato PDF

Fecha: 27/11/2025
F. Entrega: 27/11/2025
F. Carga: 27/11/2025
Prof. Sol.: 521 BLANCO RICARDO
Prof. Firm.: 521 BLANCO RICARDO
Adjunto: [REDACTED]
Circuito: DIRECTO SISTEMA
Estado: CREADO
Audios Asociados (0)

Normal Times New Roman 10 B I U 100%

ECOGRAFIA ABDOMINAL

HIGADO DE FORMA TAMAÑO CONSERVADO Y ECOESTRUCTURA HOMOGENEA, ECOGENICIDAD AUMENTADA COMPATIBLE CON HIGADO GRASO TIPO 1.
CONDUCTO HEPATICO COMUN DE CALIBRE CONSERVADO, DE 5 MM.
VESICULA: ALITIASICA, PARED FINA.
PANCREAS DE CONTORNOS REGULARES, TAMAÑO Y ECOESTRUCTURA CONSERVADA.
BAZO HOMOGENEO SIN PARTICULARIDADES.
RIÑONES SIN SIGNOS DE UROECTASIA NI MACROLITIASIS.
AORTA ABDOMINAL DE CALIBRE CONSERVADO

0:00:00

TEXT

MODELO DE INFORME

TEXT DE ADJUNTO TXT

***** NUEVA EVOLUCION *****01 a 10***
01/30 Renglon con texto generico uno dos tres cuatro cinco
02/30 Renglon con texto generico uno dos tres cuatro cinco
03/30 Renglon con texto generico uno dos tres cuatro cinco

En la historia clínica se puede ver

OLMEDO STELA MARIS

Forma

Evaluaciones Solicitudes Exámenes Odontograma Impresión de Formularios Rehabilitación Hoja de Enfermería Oftalmología Vacunas
Resumen Evoluciones Indicaciones Farmacológicas Alergias / Recordatorios Antecedentes Diagnósticos Laboratorio Estudios Internaciones At. Ambulatorias Seguimientos Terapéuticos

Desde: 28/11/2023 Hasta: 27/11/2025

Estudios en la Institución

Adj.	Pdf.	Servicio	Fecha Atención	Estado	Espec
		DIAGNOSTICO POR IMAGE	27/11/2025 11:06	FINALIZADO	RADIOLOGIA

Otros Estudios

Adj.	Fecha	Título	Operador

ECOGRAFIA ABDOMINAL

HIGADO DE FORMA TAMAÑO CONSERVADO Y ECOESTRUCTURA HOMOGENEA, ECOGENICIDAD AUMENTADA COM HIGADO GRASO TIPO 1.

CONDUCTO HEPATICO COMUN DE CALIBRE CONSERVADO, DE 5 MM.

VESICULA: ALITIASICA, PARED FINA.

PANCREAS DE CONTORNOS REGULARES, TAMAÑO Y ECOESTRUCTURA CONSERVADA.

BAZO HOMOGENEO SIN PARTICULARIDADES.

RIÑONES SIN SIGNOS DE UROECTASIA NI MACROLITIASIS.

AORTA ABDOMINAL DE CALIBRE CONSERVADO

***** NUEVA EVOLUCION *****01 a 10***

01/30 Renglon con texto generico uno dos tres cuatro cinco

02/30 Renglon con texto generico uno dos tres cuatro cinco

Si presiono en el icono indicado EL SISTEMA CON EL TEXTO CARGADO GENERA UN PDF CON SU ENCABEZADO Y PIE DE PÁGINA.

Desde: 27/11/2023 Hasta: 26/11/2025

Estudios en la Institución

Adj.	Pdf.	Servicio	Fecha Atención	Estado	Espec
		DIAGNOSTICO POR IMAGE	26/11/2025 14:50	CREADO	CARDIOLOGIA

Pre visualización del pdf GENERADO

Historia Clínica

Paciente: [REDACTED]

Documento: [REDACTED]

Institución: OSECAC

Nro. Afiliado: 123456789

Comprobante/Protocolo: [REDACTED]

Profesional Solicitante: BLANCO RICARDO

ECOGRAFIA ABDOMINAL

HIGADO DE FORMA TAMAÑO CONSERVADO Y ECOESTRUCTURA HOMOGENEA, ECOGENICIDAD AUMENTADA COMPATIBLE CON HIGADO GRASO TIPO 1.

CONDUCTO HEPATICO COMUN DE CALIBRE CONSERVADO, DE 5 MM.

VESICULA: ALITIASICA, PARED FINA.

PANCREAS DE CONTORNOS REGULARES, TAMAÑO Y ECOESTRUCTURA CONSERVADA.

BAZO HOMOGENEO SIN PARTICULARIDADES.

RIÑONES SIN SIGNOS DE UROECTASIA NI MACROLITIASIS.

AORTA ABDOMINAL DE CALIBRE CONSERVADO

***** NUEVA EVOLUCION *****01 a 10***

01/30 Renglon con texto generico uno dos tres cuatro cinco

02/30 Renglon con texto generico uno dos tres cuatro cinco



Si presiono en el icono INDICADO EL SISTEMA CON EL TEXTO CARGADO GENERA UN PDF CON SU ENCABEZADO Y PIE DE PÁGINA.

Desde: 27/11/2023 Hasta: 26/11/2025					
Estudios en la Institución					
Adj.	Pdf.	Servicio	Fecha Atención	Estado	Espec
		DIAGNOSTICO POR IMAGE	26/11/2025 14:50	CREADO	CARDIOLOGIA

Pre visualización del pdf GENERADO

1 de 2

Fecha :
Historia Clínica :
Paciente :
Documento :

Institución : OSECAC
Nro. Afiliado :
Comprobante/Protocolo :
Profesional Solicitante :



ECOGRAFIA ABDOMINAL

HIGADO DE FORMA TAMAÑO CONSERVADO Y ECOESTRUCTURA HOMOGenea, ECOGENICIDAD AUMENTADA COMPATIBLE CON HIGADO GRASO TIPO I.

CONDUCTO HEPATICO COMUN DE CALIBRE CONSERVADO, DE 5 MM.

VESICULA: ALITIASICA, PARED FINA.

PANCREAS DE CONTORNOS REGULARES, TAMAÑO Y ECOESTRUCTURA CONSERVADA.

BAZO HOMOGeneO SIN PARTICULARIDADES.

RIÑONES SIN SIGNOS DE UROECTASIA NI MACROLITIASIS.

AORTA ABDOMINAL DE CALIBRE CONSERVADO

***** NUEVA EVOLUCION *****01 a 10***

01/30 Renglon con texto generico uno dos tres cuatro cinco

02/30 Renglon con texto generico uno dos tres cuatro cinco

03/30 Renglon con texto generico uno dos tres cuatro cinco



Si presiono en el icono indicado el sistema muestra el PDF ADJUNTO CARGADO.
Sin agregar ni encabezado ni pie de pagina.

Estudios en la Institución					
Adj.	Pdf.	Servicio	Fecha Atención	Estado	Espec
		DIAGNOSTICO POR IMAGE	10/10/2025 12:40	FINALIZADO	RADIOLOGIA

Informes 1300-1979 SEGURA AVAYU HECTOR

Archivo	Observaciones
PDF 1 CARILLA TEXTO E IM	

i Se canceló la navegación a la página web.

Puede intentar lo siguiente:

- Volver a escribir la dirección.

PDF 1 CARILLA TEXTO E IMAGEN

Archivo C:/QTECH/DATOS/PDF%201%20CARILLA%20TEX...

1 de 1

¿Qué es el clima?

"El clima terrestre es producto de la interacción entre la atmósfera, los océanos, las capas de hielo y nieve, los continentes y, muy importante, la vida en el planeta" (1)

Instituto Nacional de Ecología y Cambio Climático | 18 de mayo de 2018

NOTA:

Las combinaciones de las diferentes variables son:

	TEXTO LIBRE –MODELO DE INF	ADJ ARCHIVO SOLO TXT –DOC - RTF	PDF UNA SOLA O VARIAS CARILLAS.
CASO#01	SI	NO	NO
CASO#02	SI	SI	NO
CASO#03	SI	SI	SI
CASO#04	NO	SI	SI
CASO#05	NO	NO	SI
CASO#06	SI	NO	SI
CASO#07	NO	SI	NO